

Évaluez vous...

40 cas cliniques dermato :
maladies de peau courantes

IFMT

1 Impetigo (pyoderma)



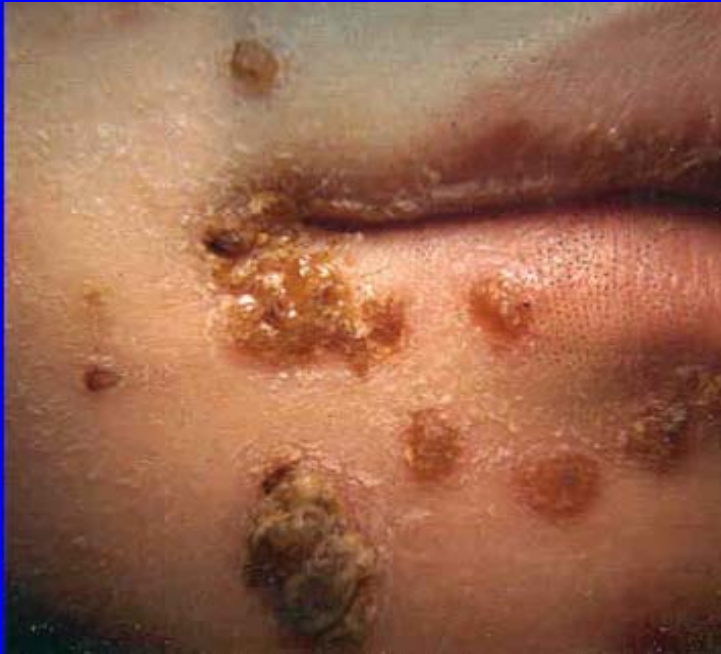

- Enfant
- Localisation
- Type de lésion ?
- Diagnostic ?

2 eczema atopique

- Enfant
- Localisation :
- Type de lésion ?
- Diagnostic ?



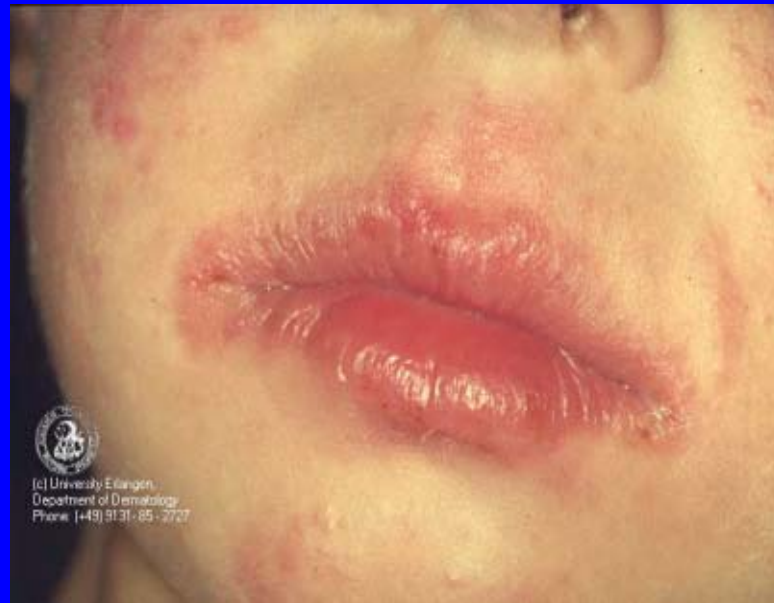

3 psoriasis

- Localisation :
jambe
- pas de prurit
- Type de lésion ?



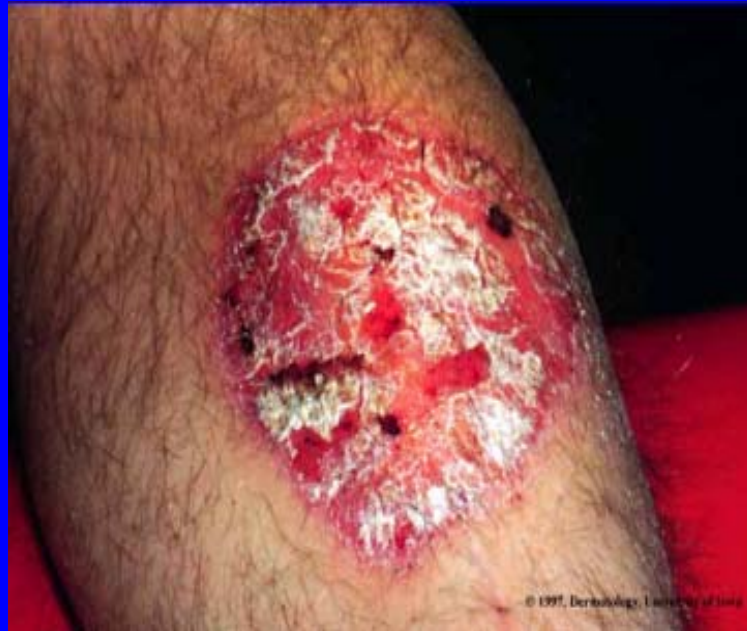

3 bis psoriasis

- Même malade
- Type de lésion ?
- Diagnostic ?



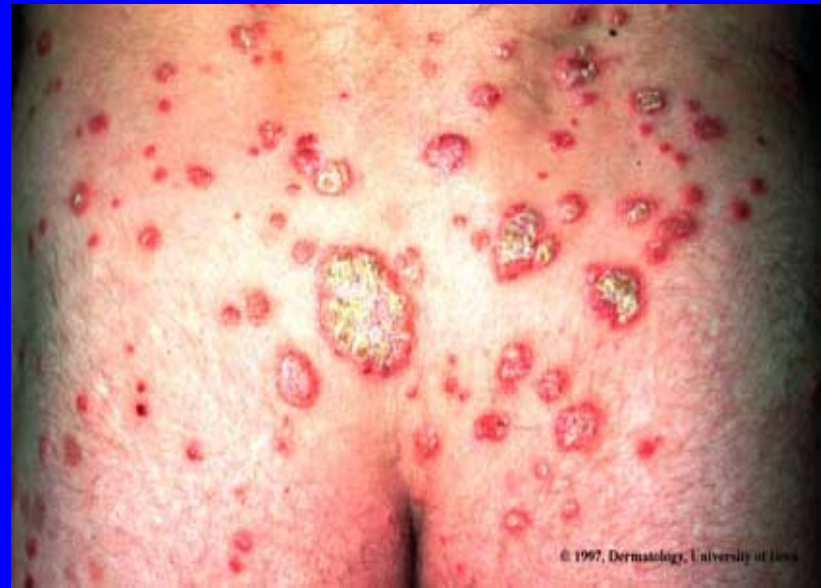

4 mycose superficielle (tinea pedis)

- Localisation :
- Type de lésion ?
- Diagnostic ?



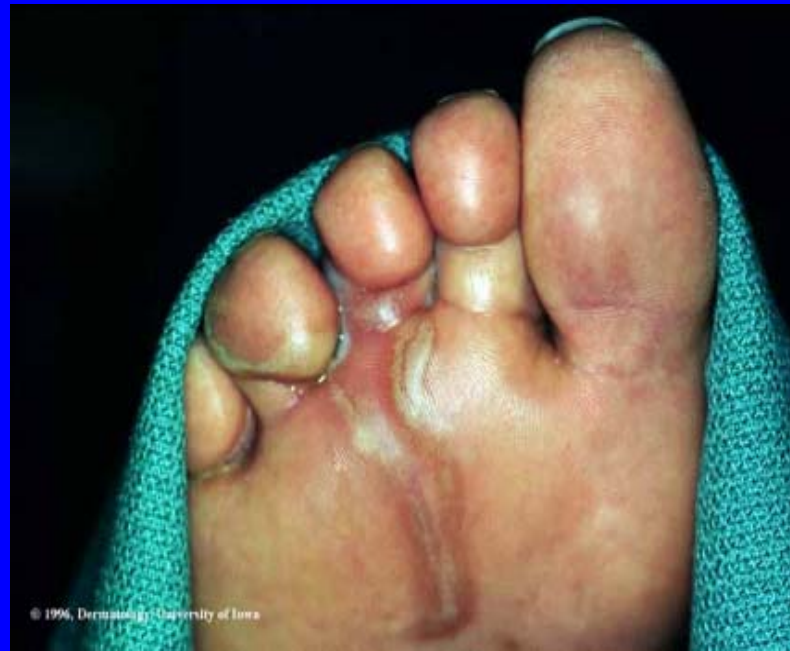

5 herpes simplex

- Localisation :
- Type de lésion ?
- Diagnostic ?



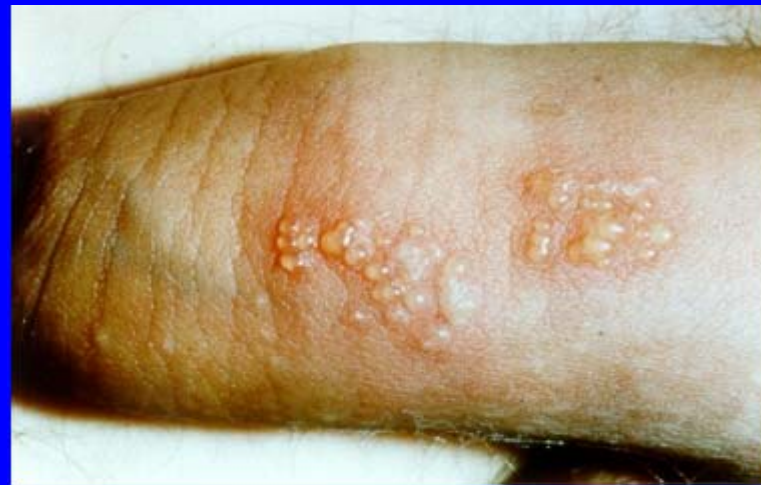

6 gale (scabies)



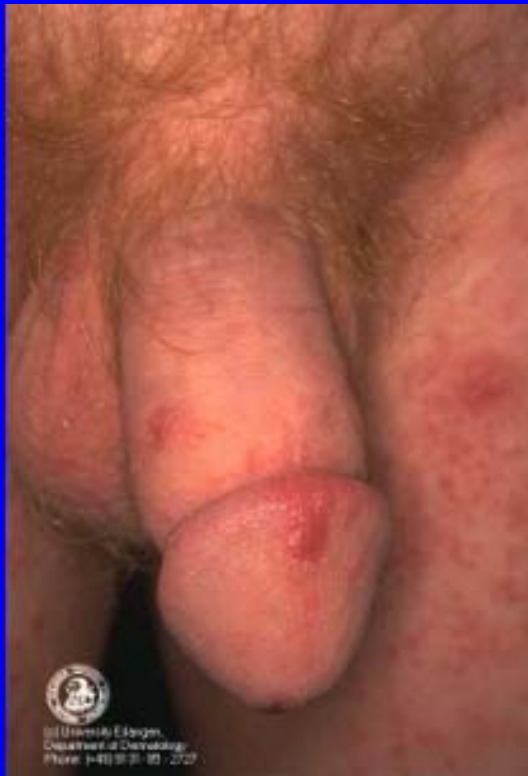

- Localisation :
Prurit +
- Type de lésion ?
- Diagnostic ?

6 bis gale

- Localisation :
- Type de lésion ?
- Diagnostic ?



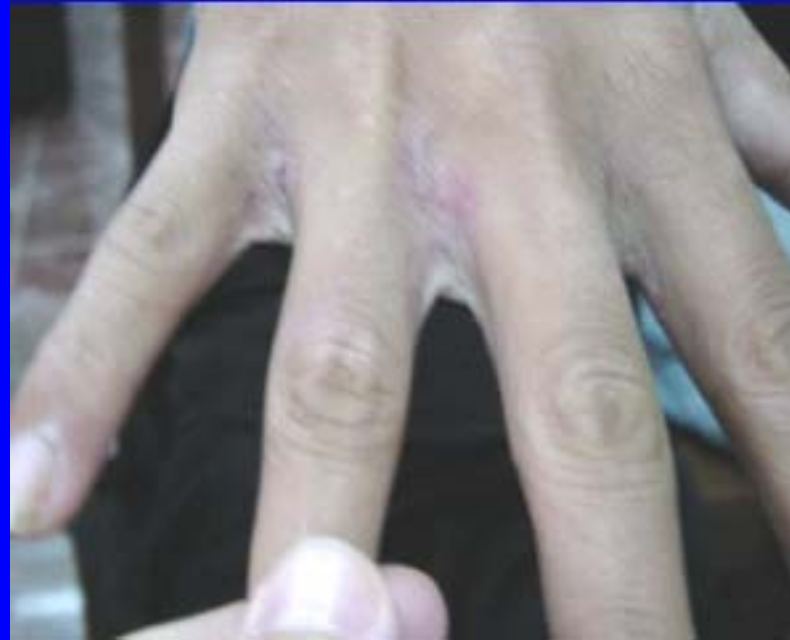

6 bis bis gale

- croûte du malade précédent prélevée et regardée au microscope
- on a troué ça !
- qu'est ce que c'est ?



7 angiome (congénital)

- Localisation :
- Type de lésion ?
- Diagnostic ?



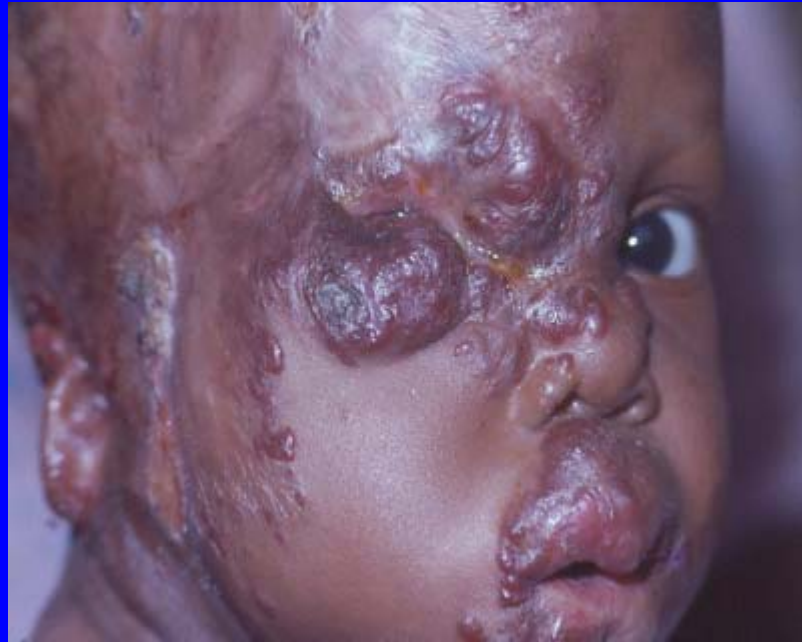

8 Rougeole (measles)

- Éruption fébrile
- Type de lésion ?
- Diagnostic ?
- Confirmer ?



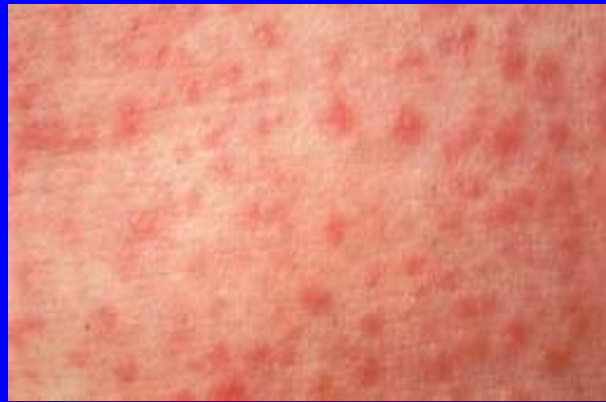

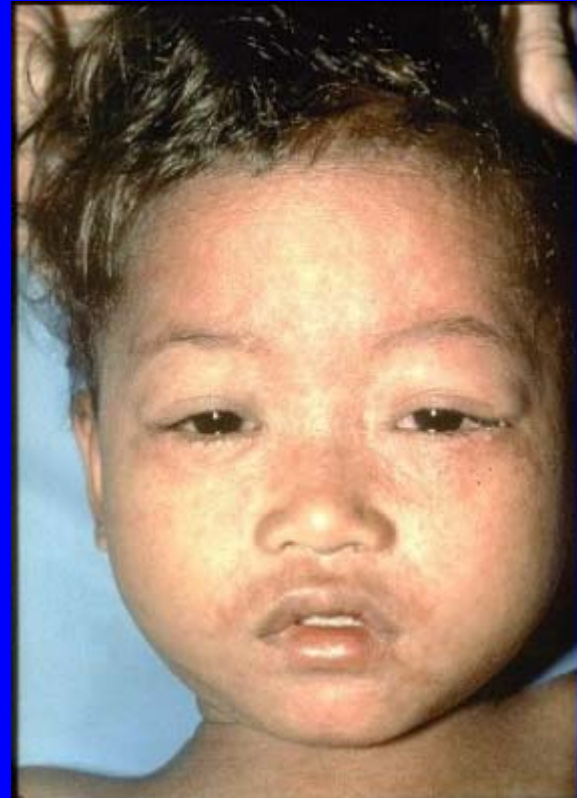

9 gale du nourrisson (infant scabies)

- Localisation : main prurit enfant
- Type de lésion ?
- Diagnostic ?



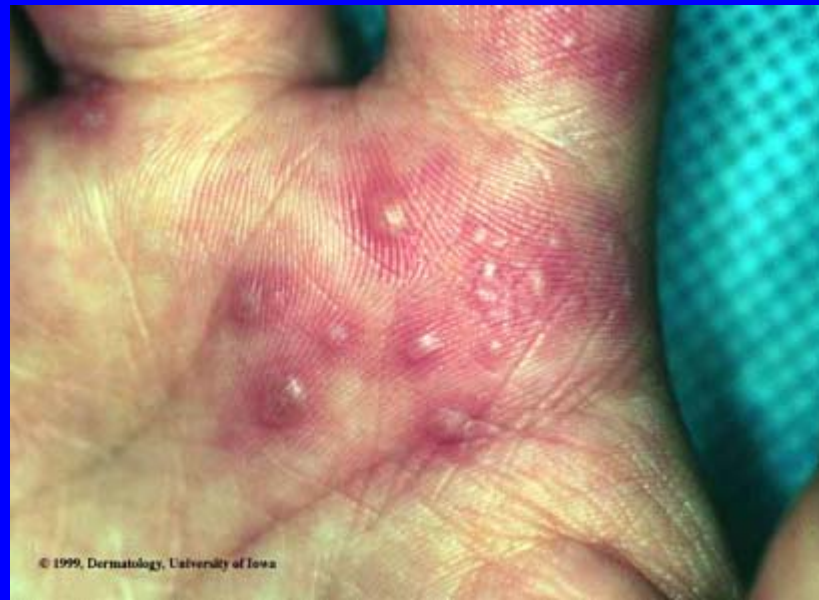

10 gale du nourrisson

- Prurit + + +
- Type de lésion ?
- Diagnostic ?



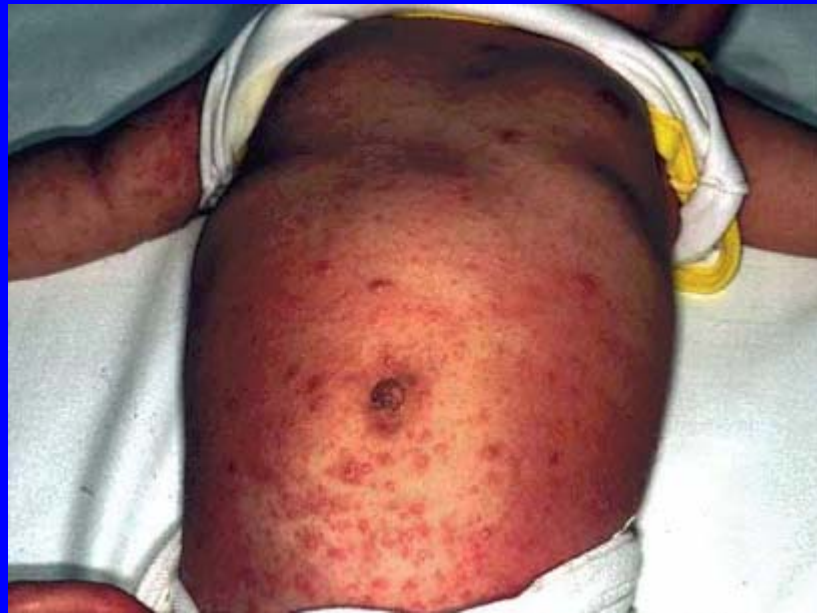

11 carcinome cutané (basaliome)

- Vieil homme vivant à Vientiane
- Aucune gène
- Durée 2 ans
- Type de lésion ?
- Diagnostic ?



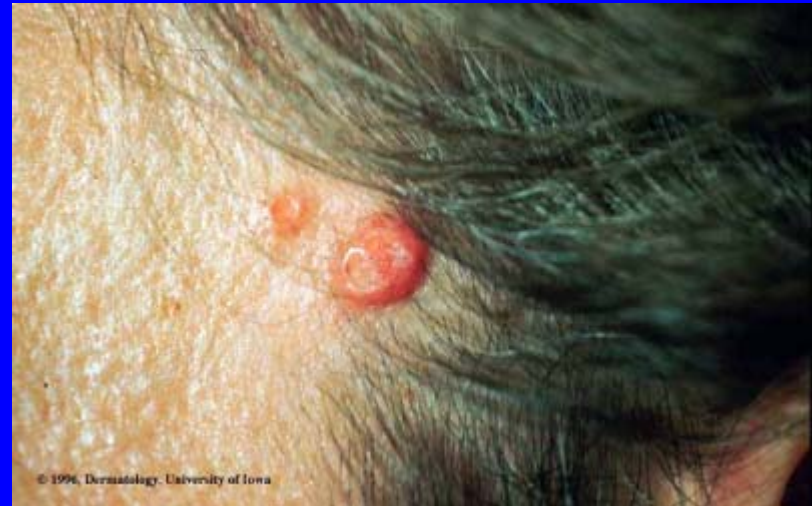

12 pediculose pubis

- Jeune homme,
- Prurit + + +
- Localisation :
pubis
- Type de lésion ?
- Diagnostic ?



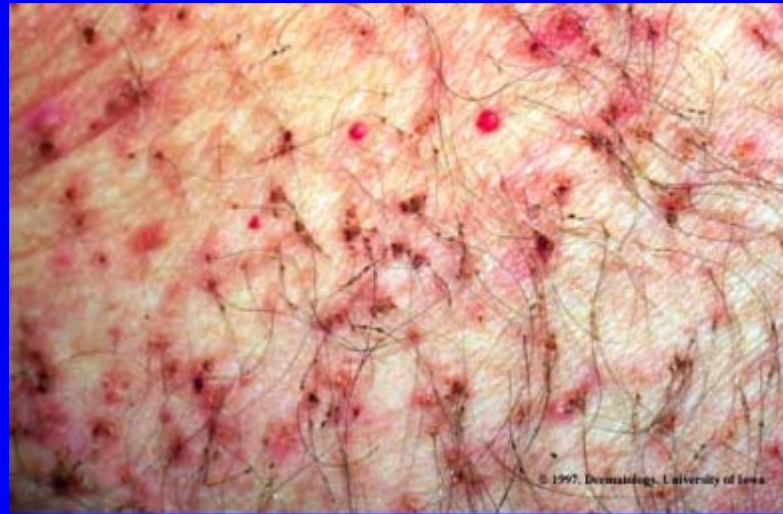

12 bis pediculus pubis (poux)

- Trouvé sur le pubis du patient précédent
- C'est quoi ?



13 pediculus capitis (œufs ou lentes) sur un cheveu

- Prurit du cuir chevelu
- Trouvé dans les cheveux
- C'est quoi ?



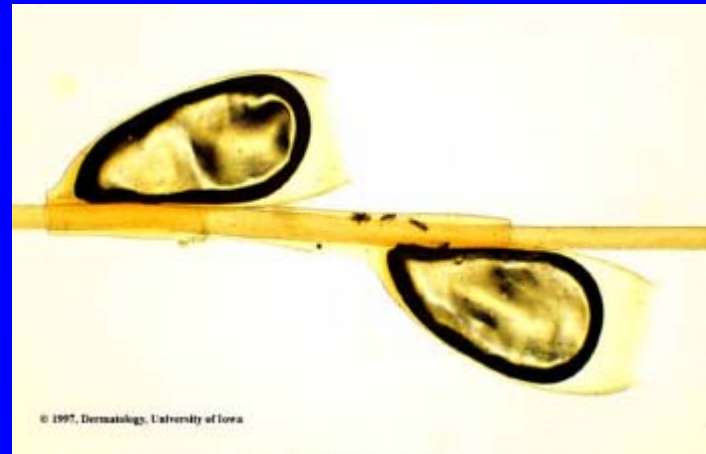

14 mycose superficielle (tinea corporis)



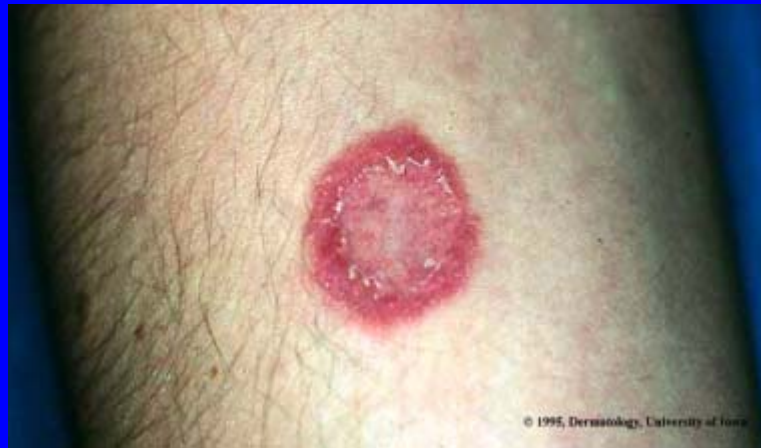

- Localisation :
jambe
- Prurit +
- Type de lésion ?

- Diagnostic ?

15 pityriasis versicolor



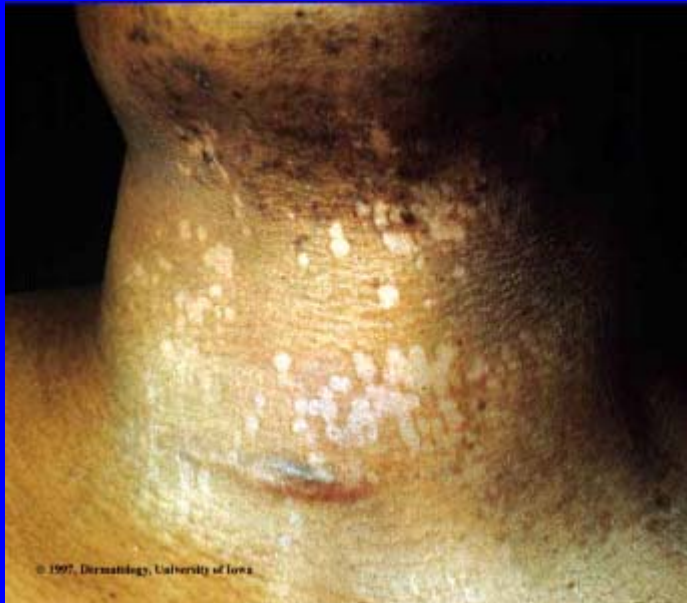

- Localisation : cou
- Type de lésion ?
- Diagnostic ?

16 verrue vulgaire (common wart)



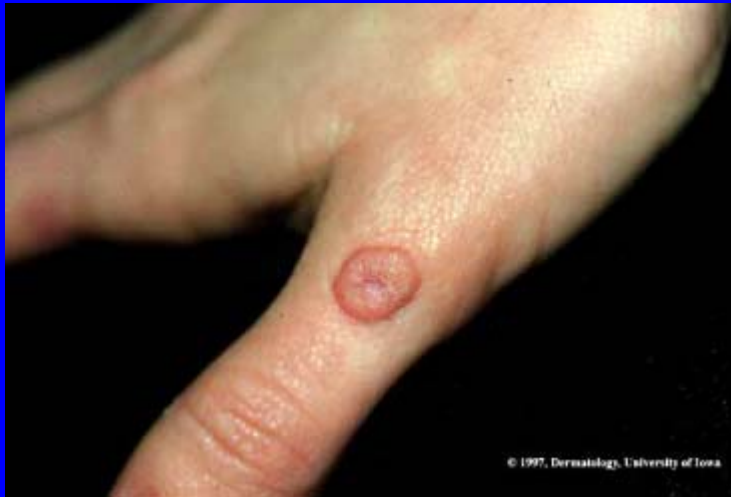

- Localisation :
- Ferme, pas de prurit
- Type de lésion ?
- Diagnostic ?

17 condylome (HSV) (genital warts)

- Localisation :
- Type de lésion ?
- Diagnostic ?



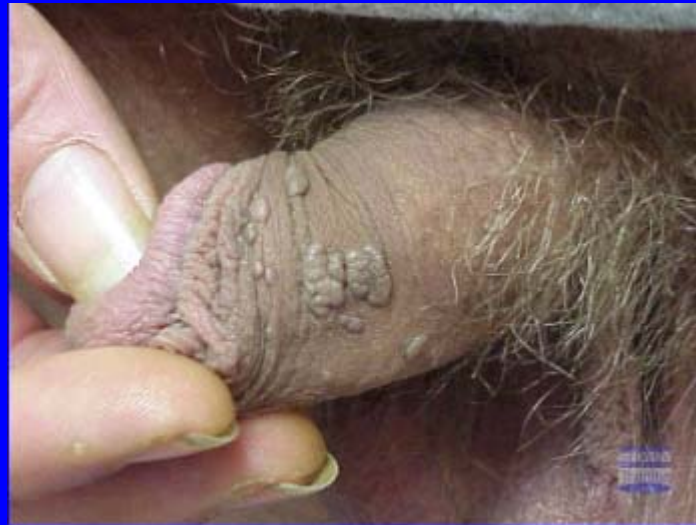

18 lèpre tuberculoïde (leprosy)

- Gène et gonflement de la main
- Indolore
- Gène au mouvement
- 2 derniers doigts bloqués
- Type de lésion ?
- Diagnostic ?



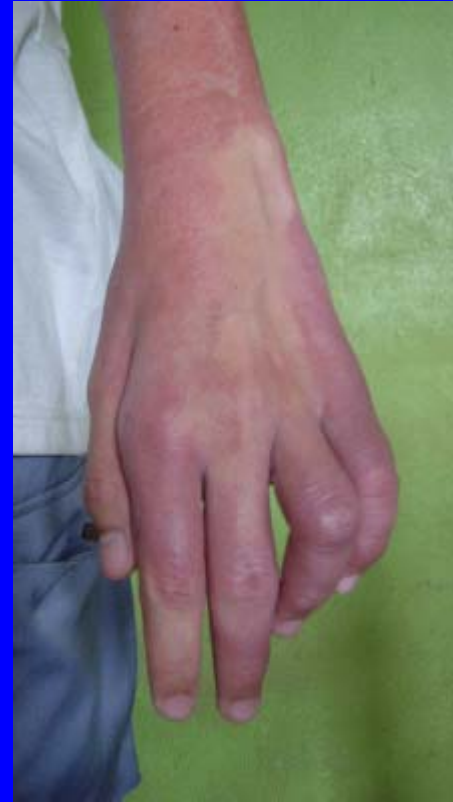

19 prurigo du SIDA (papular pruritic eruption of AIDs)

- Laos, femme, 24 ans, amaigrissement + toux chronique
- Prurit des jambes
- Type de lésion ?
- Diagnostic ?



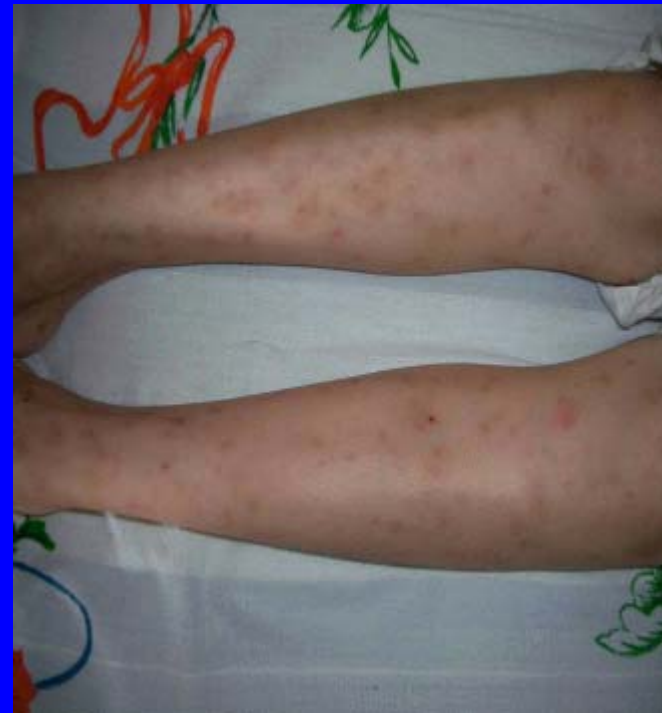

20 pyoderma



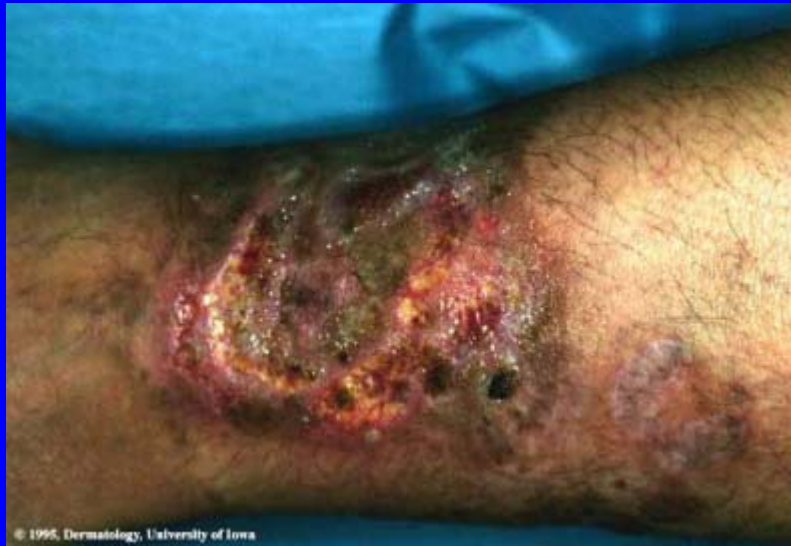

- Diabétique
- Lésion indolore
- Durée > 1 mois
- Type de lésion ?
- Diagnostic ?

21 varicella (chicken pox)

- Localisation :
- Type de lésion ?
- Diagnostic ?



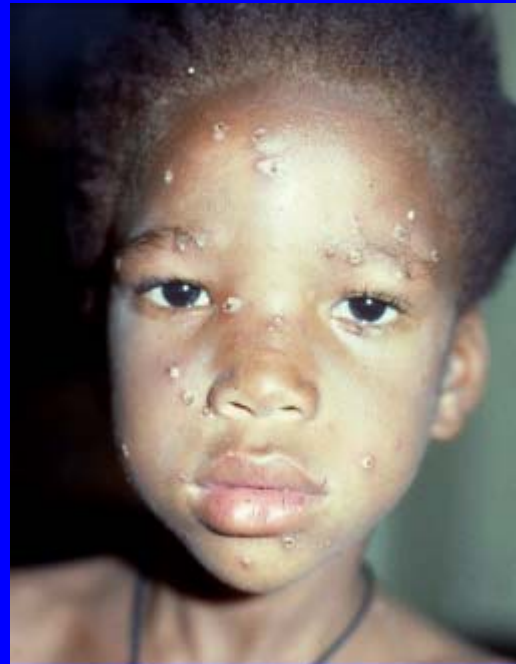

22 molluscum contagiosum



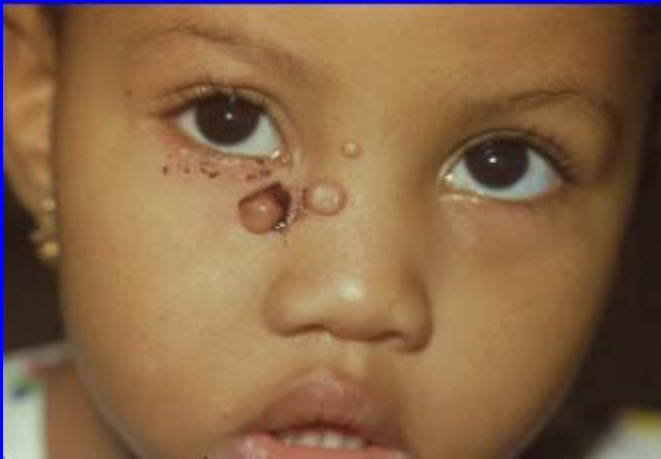

- Enfant de 3 ans
- « boutons » apparus sur le visage
- Indolores, durs, persistants
- Pas de fièvre, bon EG

23 urticaire

- Prurit + + +
- Dure 2-3 heures, disparaît, réapparaît...
- Type de lésion ?
- Diagnostic ?



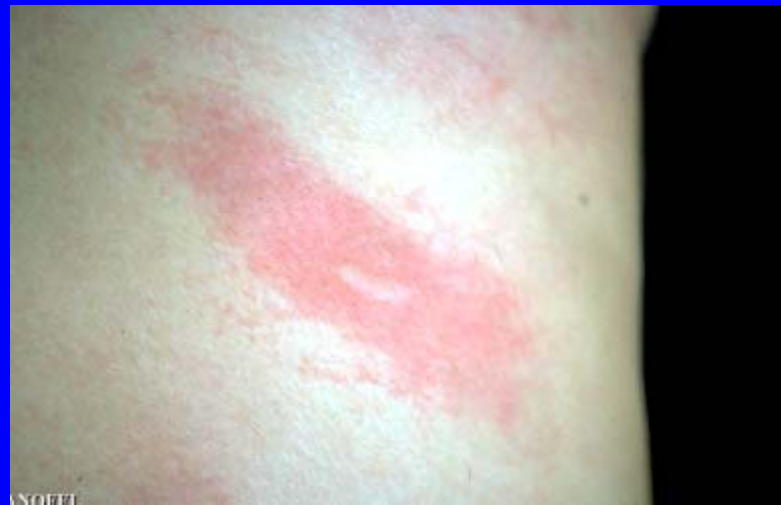

24 erysipèle

- Fièvre +
- Localisation
- Type de lésion ?
- Diagnostic ,



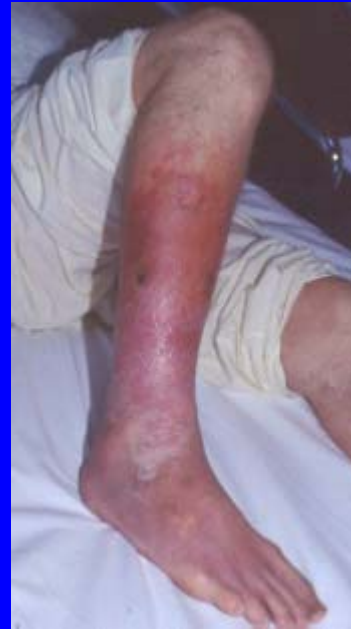

25 teigne (tinea capitis) (mycose superficielle)

- Localisation
- Type de lésion ?
- Diagnostic ,



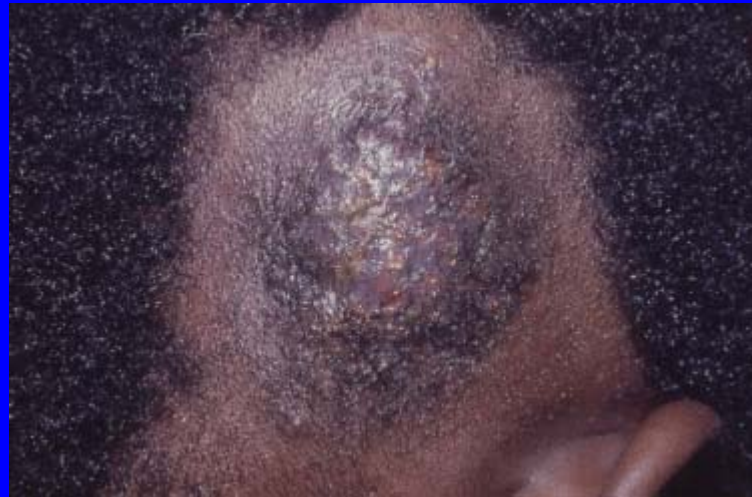

26 eczéma de contact aigu (contact dermatitis)

- Localisation
- Type de lésion ?
- Diagnostic ,



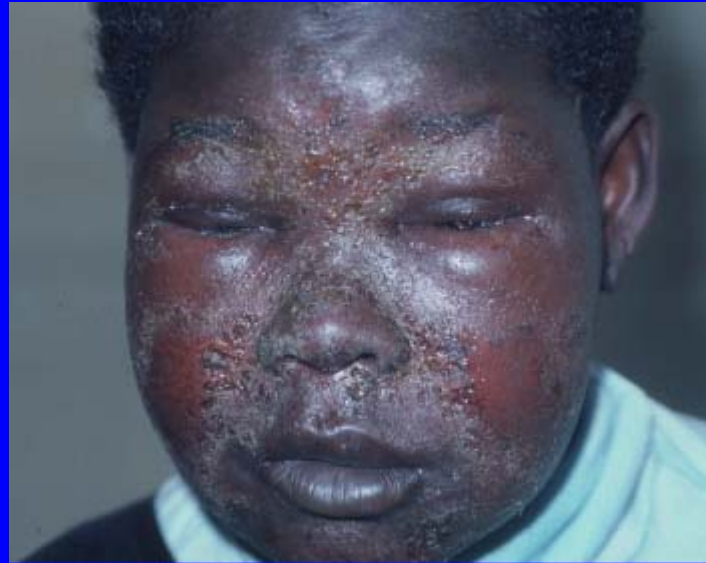

27 Lyell

- Localisation
- Type de lésion ?
- Diagnostic ,



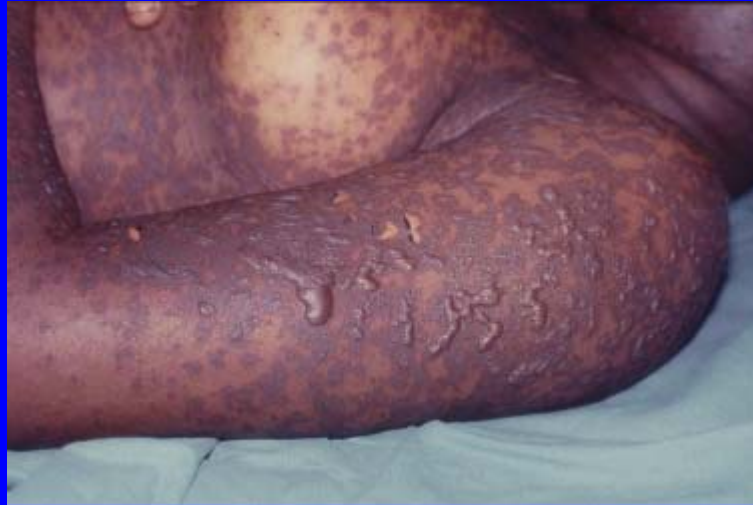

28 lupus erythémateux

- Localisation
- Type de lésion ?
- Diagnostic ,



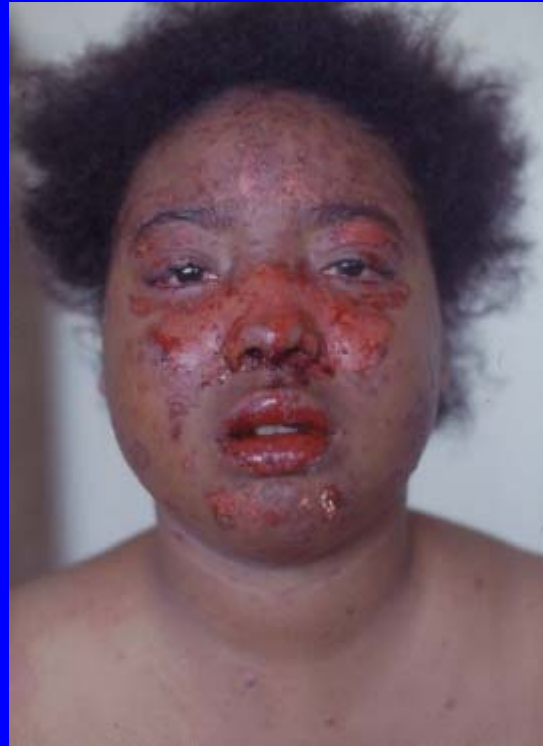

29 lèpre

paralysie cubitale et anesthésie, cicatrice de brûlure

- Localisation
- Type de lésion ?
- Diagnostic ,



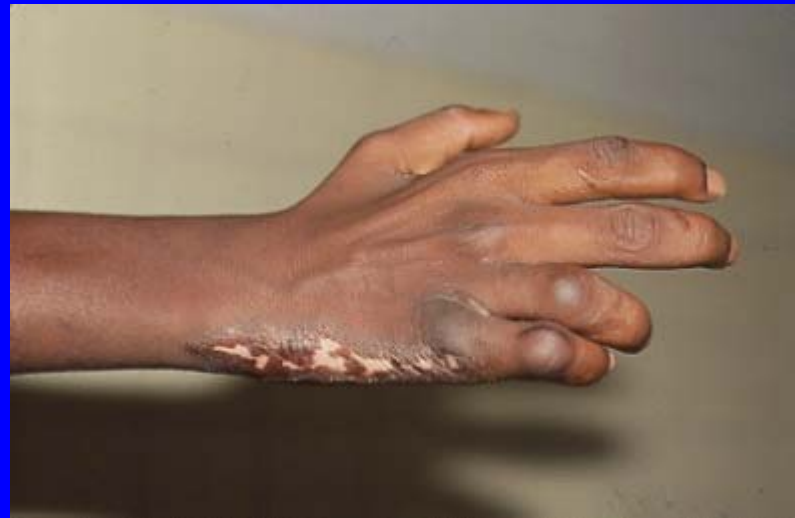

30 carcinome cutané sur brûlure

- Durée > 6 mois
croissance
progressive
- Sur cicatrice
de brûlure
- Type de lésion ?
- Diagnostic ?



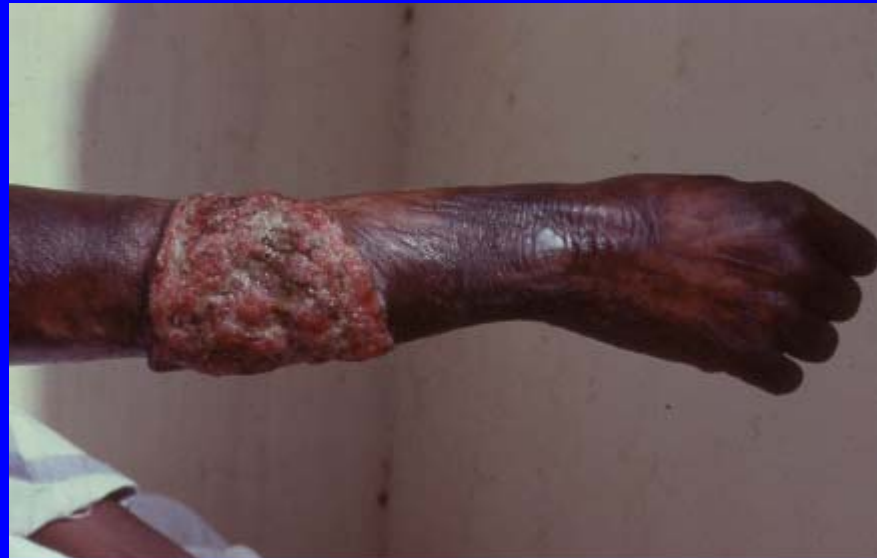

31 cancer du sein

- Durée > 6 mois
croissance progressive
- Type de lésion ?
- Diagnostic



32 pied diabétique

- Diabétique
- Indolore
- Localisation :
- Type de lésion ?
- Diagnostic



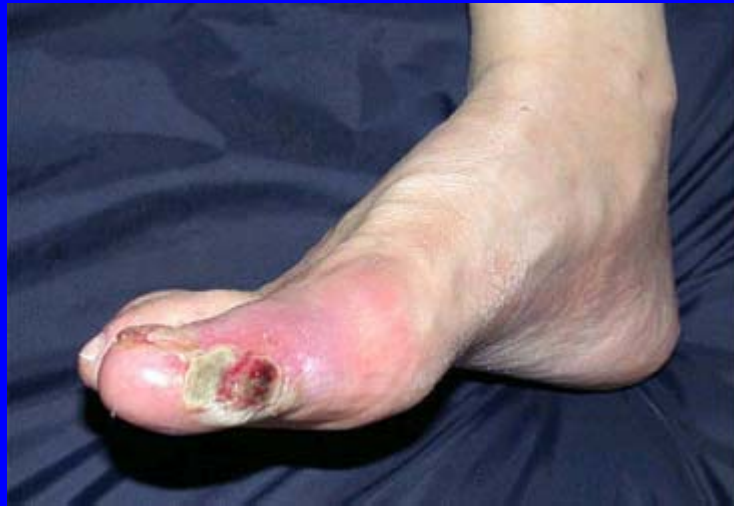

33. Cushing syndrome



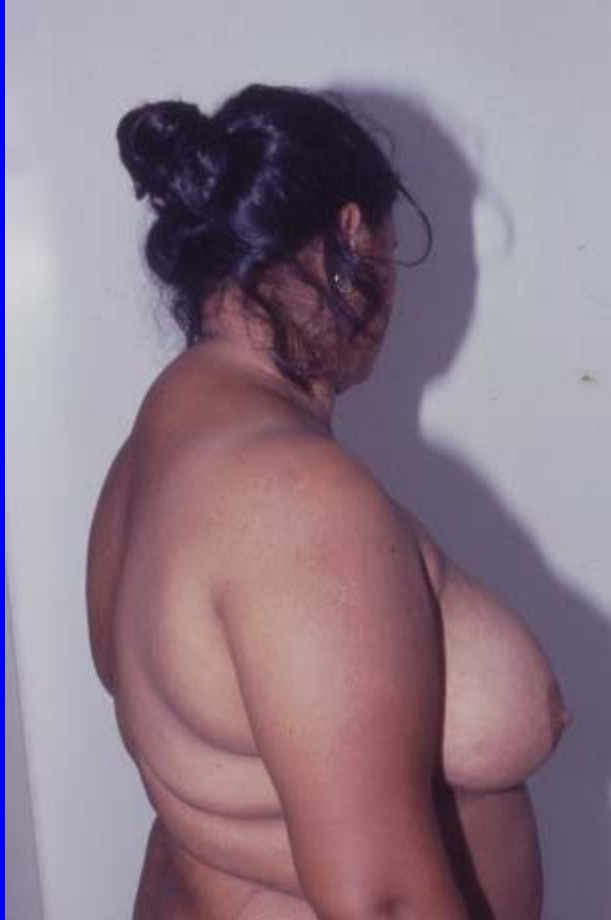

Femme de 30 ans,
diabète + HTA

34. Toxidermie médicamenteuse (cutaneous drug reaction)



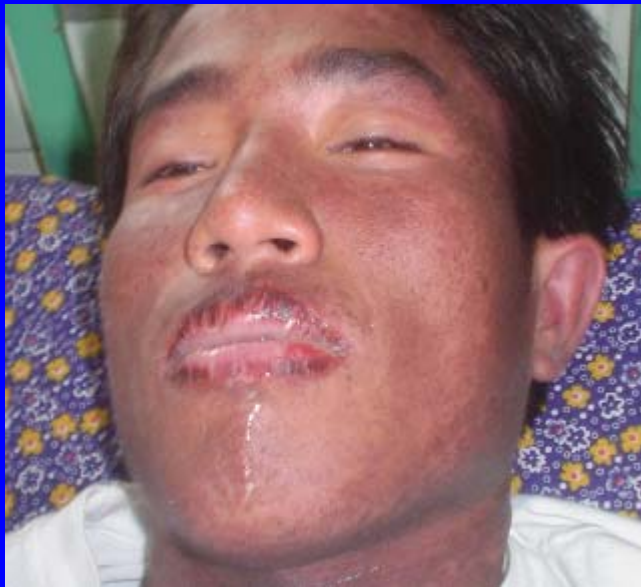

- Éruption subite,
- Avec fièvre
- Chez un jeune homme en bonne santé antérieure
- Localisation ?
- Diagnostic ?

34. dengue



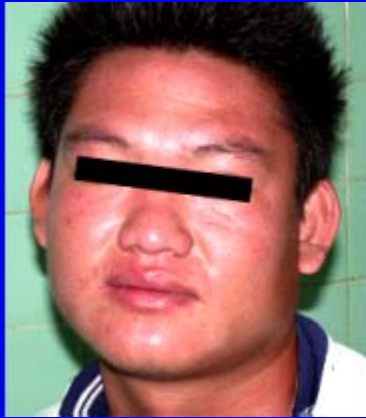

Homme de 23 ans,
fièvre aiguë,
myalgies & céphalées,
rash à J3



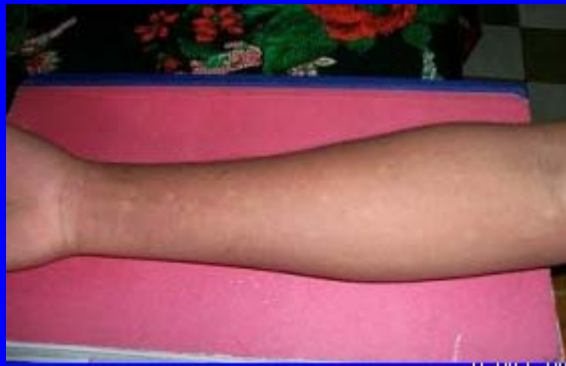

Diagnostic ?

35. Candidose orale sur VIH

♀ 33 ans

diarrhée chronique

langue anormale...

A perdu 8 kg de poids

lymphocytes $800/\text{mm}^3$

Apyrexie



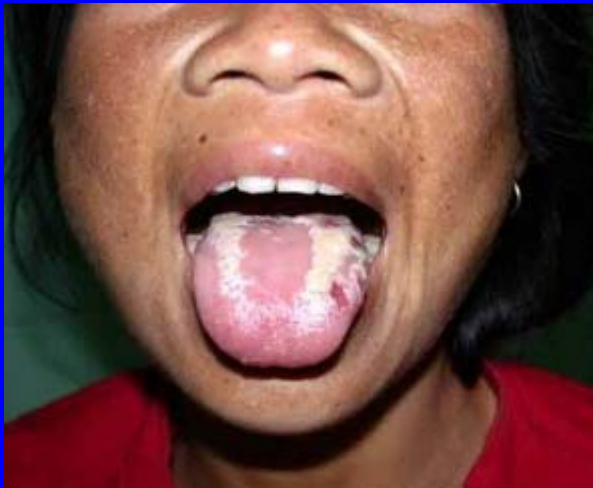

36. Zona sur VIH

♂ 25 ans



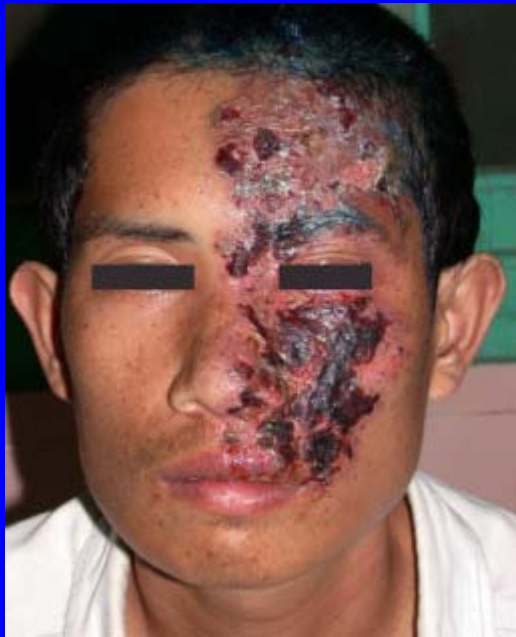

Pas d'AEG, pas de TTT

Éruption médio faciale
douloureuse

Atteinte oculaire

Conduite à tenir ?

Diagnostic ?

37. Scrub typhus (escarre)



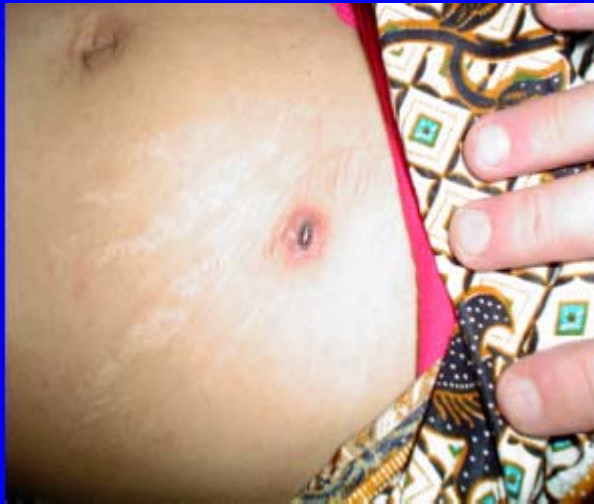

Laos

Fièvre + céphalées

+ éruption du tronc

+ cette lésion en

« brûlure de cigarette »

38. Murine typhus



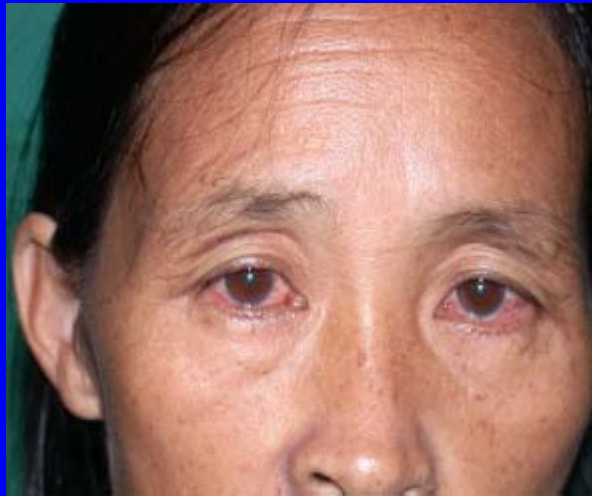

Fièvre élevée > 8 jours +
céphalées,
+ congestion face et yeux

Régression rapide sous
doxycycline

39. Schistosomiase (mekongi)

application de médecins traditionnelle, pointes de feu)



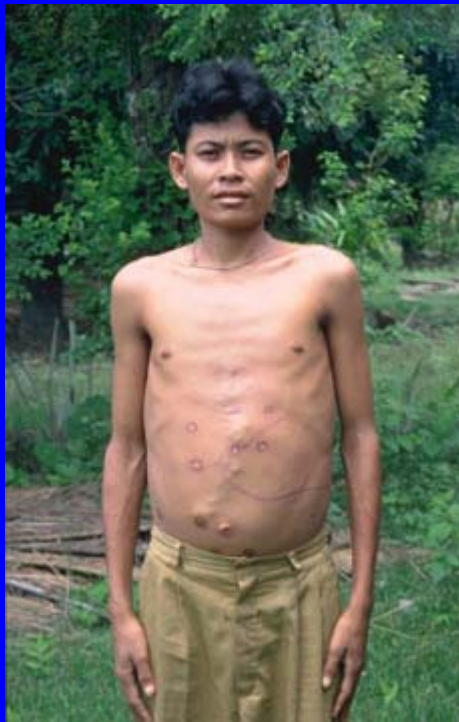

- Cambodge (cliché S Odermatt)
- Lésions de la peau abdominale
- Amaigrissement + gêne abdominale depuis > 1 an
- + hépato-spléno-mégalie

40 Afrique Kwashiorkor



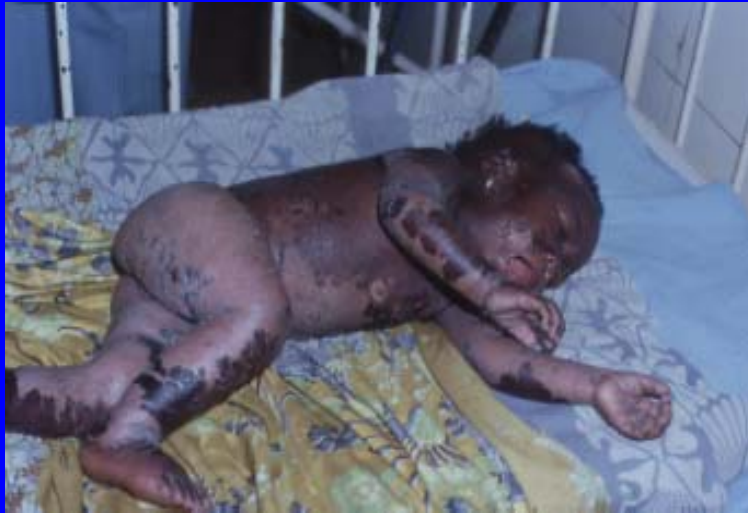

- Bébé de 19 mois
- Anorexie,
- Trouble du caractère
- Dermatose..

- Diagnostic ?